



**PODOLOGIA
DE EQUINOS**

Gabarro
cartilaginoso

Gabarro cartilaginoso

Dr. Elbio C. Pereyra
Profesor Adjunto
Departamento de
Equinos

Presentación N° 10.2.



**PODOLOGIA
DE EQUINOS**

Gabarro
cartilaginoso

*Necrosis
fistulosa
de los
fibrocartílagos
complementarios
de la
tercera falange.*



PODOLOGIA DE EQUINOS

Gabarro
cartilaginoso

Definición:

*Necrosis fistulosa de los
fibrocartílagos alares
complementarios de la tercera
falange.*



PODOLOGIA DE EQUINOS

Gabarro
cartilaginoso

Etiología:

Causas predisponentes:

- ❖ Absceso y/o flemón coronario.
- ❖ Flemón paracondral.
- ❖ Escarzas purulentas.
- ❖ Pododermatitis sépticas.
- ❖ Sol. de continuidad profundas.
- ❖ Fístulas de línea blanca (Brocas)

- ❖ Contusiones en la corona.
- ❖ Heridas del rodete.
- ❖ Quemaduras por cáusticos.



PODOLOGIA DE EQUINOS

Gabarro
cartilaginoso

Etiología:

Causa determinante:

Infección piógena con asiento en
los fibrocartílagos alares de la
tercera falange.



PODOLOGIA DE EQUINOS

Gabarro cartilaginoso

Lesiones:

El Gabarro cartilaginoso es un foco piógeno profundo, sostenido por un secuestro que asienta en los fibrocartílagos alares y una fístula que aboca en forma intermitente.



PODOLOGIA DE EQUINOS

Gabarro
cartilaginoso

Síntomas:

- ❖ Deformación local.
- ❖ Fístula.
- ❖ Cicatrices.
- ❖ Claudicación?





PODOLOGIA DE EQUINOS

Gabarro
cartilaginoso

Diagnóstico:

- ❖ Es un Gabarro cartilaginoso?
- ❖ Es primario o consecutivo?
- ❖ Es simple o complicado?

- ❖ Deformación local
- ❖ Fístula activa o cicatriz?
- ❖ Características del corrimiento?
- ❖ Tipo de claudicación



PODOLOGIA DE EQUINOS

Gabarro
cartilaginoso

Diagnóstico diferencial:

- ❖ Absceso y/o Flemón coronario
- ❖ Absceso y/o Flemón paracondral
- ❖ Fístula coronaria.
- ❖ Herida del rodete.
- ❖ Pododermatitis séptica.
- ❖ Artritis séptica

El control radiográfico, con solución de contraste, nos permite explorar el trayecto y fondo de la fístula, aclarando el diagnóstico.



PODOLOGIA DE EQUINOS

Gabarro
cartilaginoso

*Diagnóstico
diferencial:*



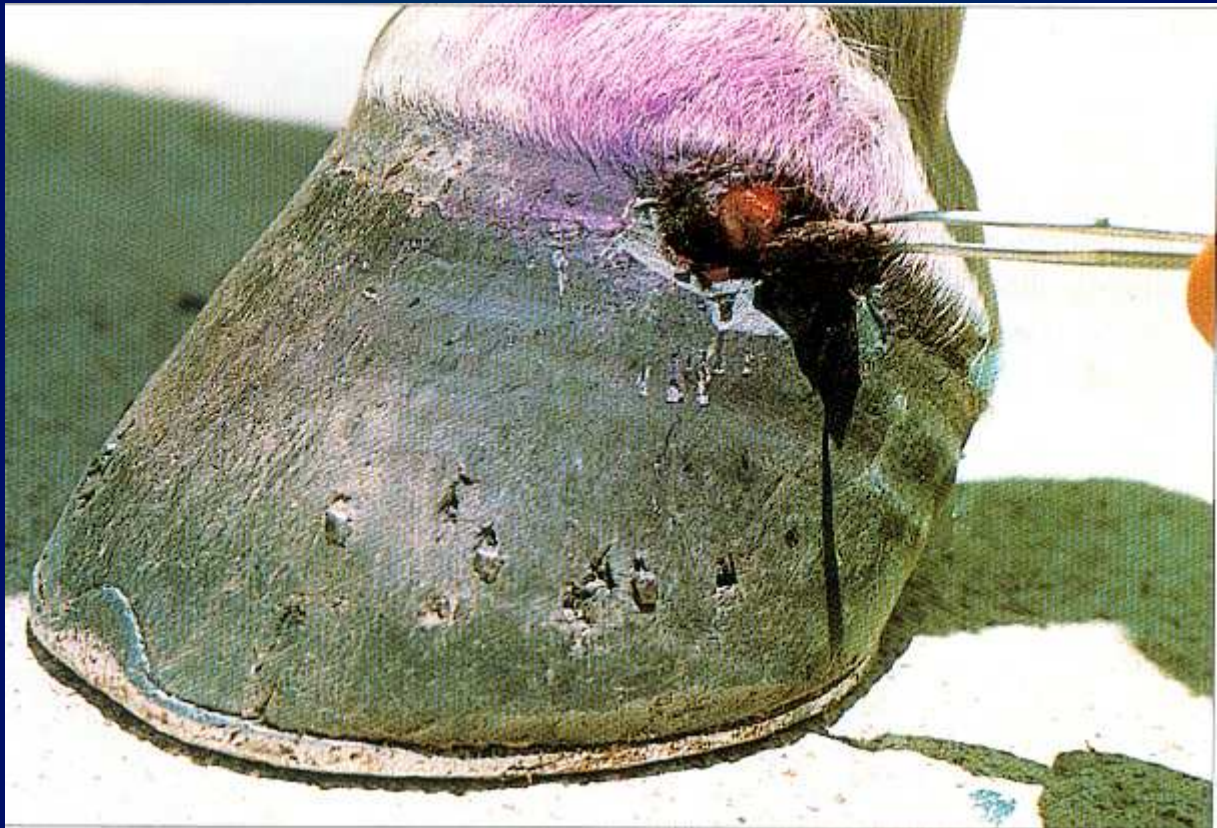

Herida en el rodete coronario producida
por una astilla.



PODOLOGIA DE EQUINOS

Gabarro
cartilaginoso

Evolución:



PODOLOGIA DE EQUINOS

Gabarro
cartilaginoso

Pronóstico:

- ❖ Favorable si es primario.
- ❖ Reservado si es consecutivo o complicado.



PODOLOGIA DE EQUINOS

Gabarro
cartilaginoso

Complicaciones:



PODOLOGIA DE EQUINOS

Gabarro
cartilaginoso

Bases del tratamiento preventivo:

- ❖ Higiene del pie.
- ❖ Corregir interferencias.
- ❖ Atención a causas predisponentes.



PODOLOGIA DE EQUINOS

Gabarro
cartilaginoso

Bases del tratamiento médico:

- ❖ Enzimas proteolíticas.
- ❖ Agentes esclerosantes.



PODOLOGIA DE EQUINOS

Gabarro
cartilaginoso

Bases del tratamiento quirúrgico:

Más de treinta procedimientos quirúrgicos con sus variantes, agrupados en tres conjuntos de técnicas; unos respetan el rodete y abordan el foco por encima de él, otros abordan el foco por debajo del rodete y un tercer grupo que no respeta el rodete.

PODOLOGIA

Gabarro cartilaginoso.

BIBLIOGRAFÍA:

PIRES A. - LIGHTOWLER C. Tratado de las enfermedades del pie del caballo. Buenos Aires. Editorial Hemisferio Sur S.R.L.

GARCIA ALFONSO C. - PEREZ Y PEREZ F.- Podología Veterinaria. Barcelona. Editorial Científico Médica. 1983. Tercera Edición. (294 - 295) 422.-

YOVICH J. V. - Clínicas Veterinarias de Norte América El Pie Equino. Buenos Aires. Editorial Inter Médica. 1990 (299 -300) 310.